



Fondation Ophtalmologique
Adolphe de Rothschild

IMAGOPH

Imagerie de l'oeil et de l'orbite « Du signe au siège »

Organisé par les Drs F. HERAN et O. BERGES (Sce Imagerie Médicale)

Vendredi 21 et Samedi 22 novembre 2014



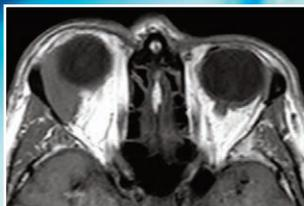

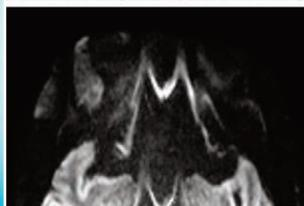

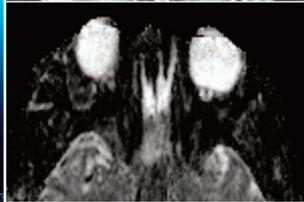

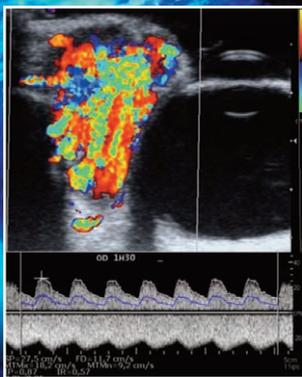

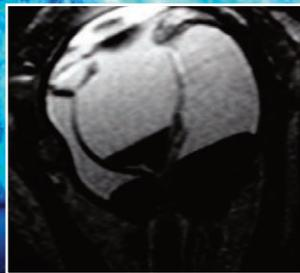

INSCRIPTIONS

200 euros

Internes et chefs
de clinique 80€

Repas inclus

*Inscription spécifique pour les
travaux pratiques du samedi AM
(30 personnes maximum)*

CONTACT

Dr Bergès
01 48 03 64 15
coursimagoph@fo-rothschild.fr

Tous les cours sont donnés par un radiologue et un clinicien, ophtalmologiste afin d'insister sur l'importance de la clinique pour le choix de la technique, la conduite de l'examen, et les informations utiles à donner dans le compte-rendu

- Techniques d'exploration
- Bilan avant chirurgie de la cataracte
- Pathologie vitréo-rétinienne
- Tumeurs oculaires
- Glaucomes
- Traumatismes de l'œil et de l'orbite
- Exophtalmies
- Enophtalmie
- Orbite de l'enfant

Le samedi après-midi : Travaux pratiques d'échographie par groupe de 10 personnes Inscription obligatoire

◀Vendredi 21 novembre 2014▶

Globe oculaire et traumatismes

8 H 00 Accueil

• TECHNIQUES D'EXPLORATION OEIL ORBITE

8 H 30 **Echographie (modes B, A, ETHF, EDC)**

E. Nau

9 H 00 **Scanner**

P. Koskas - P. Roux

9 H 15 **IRM**

J. Savatovsky - P. Roux

9 H 30 **Imagerie de la rétine (Photos, Angios, OCT)**

A. Affortit

• PATHOLOGIE DU GLOBE OCULAIRE

10 H 00 **Cataracte, Biométrie (IOL Master, US, CT), Formules (et après X ref)**

F. Lafitte - D. Gatinel

11 H 00 Pause

11 H 30 **Pathologie du segment Postérieur : HIV, Hyalite, Endophtalmies, DR, DC, Pôle Post**

O. Bergès - G. Caputo

13 H 00 Repas

14 H 00 **Masses pariétales oculaires de l'adulte**

P. Koskas - L. Desjardins

14 H 45 **Rétinoblastome (Dg positif, différentiel / leucocories / et bilan d'extension) et autres tumeurs oculaires de l'enfant**

O. Bergès - P. Dureau - R. Blanc

15 H 30 Pause et Présentation du quizz

16 H 15 **Saillies papillaires**

P. Koskas - C. Lamirel

16 H 45 **Glaucomes (S Ant et papille)**

E. Nau - J. Laloum

• TRAUMATISMES DE L'OEIL ET DE L'ORBITE

17 H 15

F. Lafitte - S. Morax - Y. Le Mer - S. Bruneau

18 H 00 Fin

◀ Samedi 22 novembre 2014 ▶

Orbite

Séance modérée par le Docteur Serge Morax

8 H 15 Accueil

8 H 45 • **EXOPHTALMIES : Introduction**

9 H 00 **Cause musculaire**
F. Héran - M.-L. Herdan

9 H 30 **Masse orbitaire extra musculaire Comment s'y retrouver ?**
F. Héran - O. Galatoire

10 H 00 **Lésions (intrinsèques et extrinsèques) du nerf optique**
F. Héran - C. Vignal

10 H 20 **Les varices**
O. Bergès - L. Le

10 H 40 **Œil rouge : inflammatoire ou pas ? Inflammation et Fistules
Durales, infections**
F. Lafitte - M. Zmuda - R Blanc

11 H 10 Pause

11 H 30 **Pathologie de la glande lacrymale**
M. Boucenna - P.-V. Jacomet

11 H 50 **Lésions pariétales : Masses à cheval sur l'orbite et les espaces
environnants**
F. Lafitte - O. Galatoire

12 H 20 **Enophtalmies**
F. Héran - M.-L. Herdan

12 H 35 **Orbite de l'enfant**
M. Elmaleh-Bergès - M. Zmuda

13 H 00 Réponses au quizz

13 H 30 Repas

14 H 30 • **TRAVAUX PRATIQUES**

Travaux pratiques Echographie Groupes de 10 personnes

Groupe 1 Biométrie, Pôle post, NO et muscles,

Groupe 2 Segment Antérieur

Groupe 3 écho-Doppler couleur

O. Bergès - F. Lafitte - E. Nau

17 H 30 Fin